

Session Live Gynécologie

CFOM 2016
Jeudi 13 octobre

UNIVERSITÉ PAUL CAUBERT - 13008 MARSEILLE CEDEX 09



Madame L., 41 ans

Opérateurs: Pr Lecuru Fabrice, Dr Lambaudie Eric, Dr Rua Sandrine

G4P2, BMI = 26 , prise en charge initiale d'un cancer du col utérin

01/2016: Frottis HSIL, gros col saignant au contact à la colposcopie TAG2
→ biopsie : CIN2

09/2016: Conisation

- **Carcinome épidermoïde infiltrant** (profondeur d'infiltration 6mm)
< 2cm
Marges d'exérèses exo-cervicales non saines
Marges d'exérèses endo-cervicales saines
Absence d'emboles vasculaires

à **Stade T1b1**

Bilan complémentaire initial

- IRM pelvienne:
 - Pas de reliquat tumoral macroscopique visible.
 - Absence d'adénomégalie ilio-pelvienne ou lombo-aortique.
 - Utérus 7cm
- SCC: 0,92 ng/mL
- Projet Therapeutique :

***Colpo-hystérectomie proximale
élargie aux paramètres, salpingectomie
bilatérale et curages pelviens bilatéraux.***

Refus protocole SHAPE



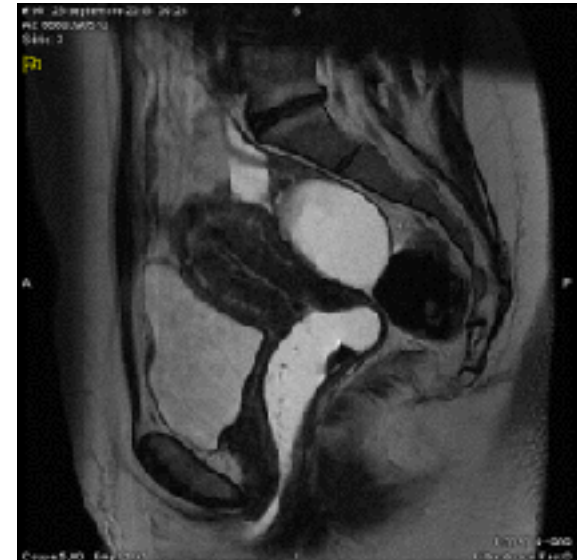

Mme M, 37 ans

ANTECEDENTS:

- ° personnels: G3P3, dernier accouchement par césarienne, abdominoplastie, cure d'événtration ombilicale avec pose de plaque par coéloscopie
- ° familiaux: cancer de l'endomètre chez 2 tantes maternelles

HISTOIRE DE LA MALADIE:

- ° Frottis ASC-H en 2014 pendant la grossesse, perdue de vue après l'accouchement.
- ° Survenue de métrorragie post-coïtale depuis mai 2016
- ° Examen clinique: masse suspecte de 3-4cm centrée sur le col utérin dont la biopsie est en faveur d'un ADK mucineux de l'endocol sans atteinte des culs de sacs vaginaux ni des paramètres.
- ° Stadification ganglionnaire par IRM: lésion de 46mm envahissant le cul de sac vaginal antérieur et la paroi antérieure de l'isthme sans atteinte paramétriale. Absence d'adénomégalie suspecte → stade IIA2
- ° TEP-TDM: hypermétabolisme de la lésion cervicale + ovaire G sans anomalies lombo-aortiques

PLAN DE SOIN:

- Stadification ganglionnaire lombo-aortique → RCC → CurieT → chirurgie de clôture

Session Live Gynécologie

CFOM 2016
Jeudi 13 octobre

UNIVERSITÉ PAUL CÉZANNE - AIX-MARSEILLE

